



фотография №7. Детальный снимок верхней части туловища трупа Гунного на передних сиденьях автомобиля марки «Renault Logan», государственный знак М 453 РР, 46 гус



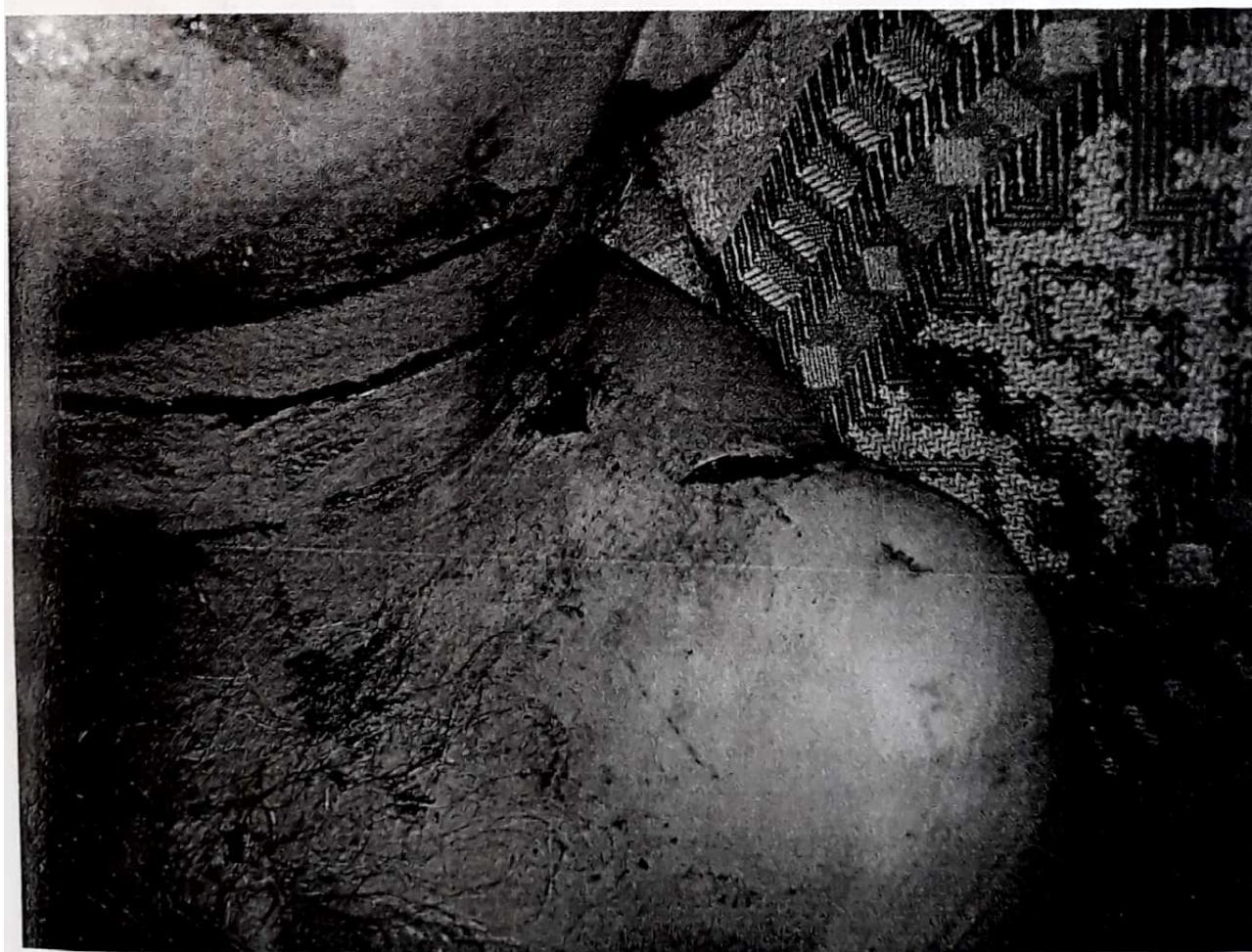

Заключение эксперта №130/15г

Приложение №2 к Заключению эксперта №130 от 08.07.15г.

МКО

Фотоснимки кожных ран (№№1-6) на кожных лоскутах №№1-4, изъятых из трупа Гурова А.П.



Фото №8. Кожный лоскут №1 с ранами №№1,2.

Фото №9. Кожный лоскут №2 с ранами №№3,4.



Фото №10. Кожный лоскут №3 с раной №5.



Фото №11. Кожный лоскут №4 с раной №6.



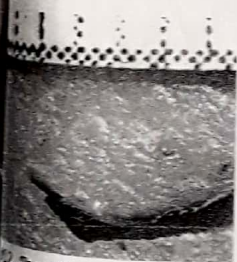

Фото №12. Тупой конец раны №1.

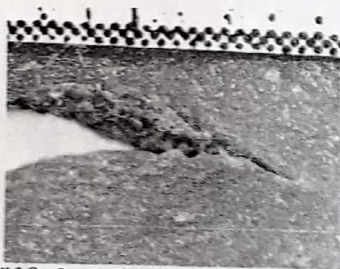

Фото №13. Острый конец раны №1.



Фото №14. Закругленный конец раны №2

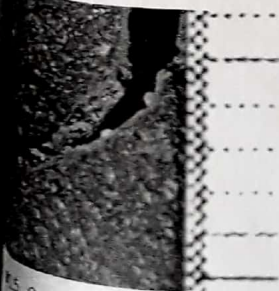

Фото №15. Острый конец раны №2.



Фото №16. Тупой конец раны №3.

Фото №17. Острый конец раны №3.

Государственный судебно-медицинский эксперт
криминалистического отделения:



Атрепьев А.В.

Приложение № 4 к Заключению эксперта № 130 от 08.07.13

натянутое изображение ножа, представленного на
фото. Ширина клинка, измеренная каждые 0,5 см.



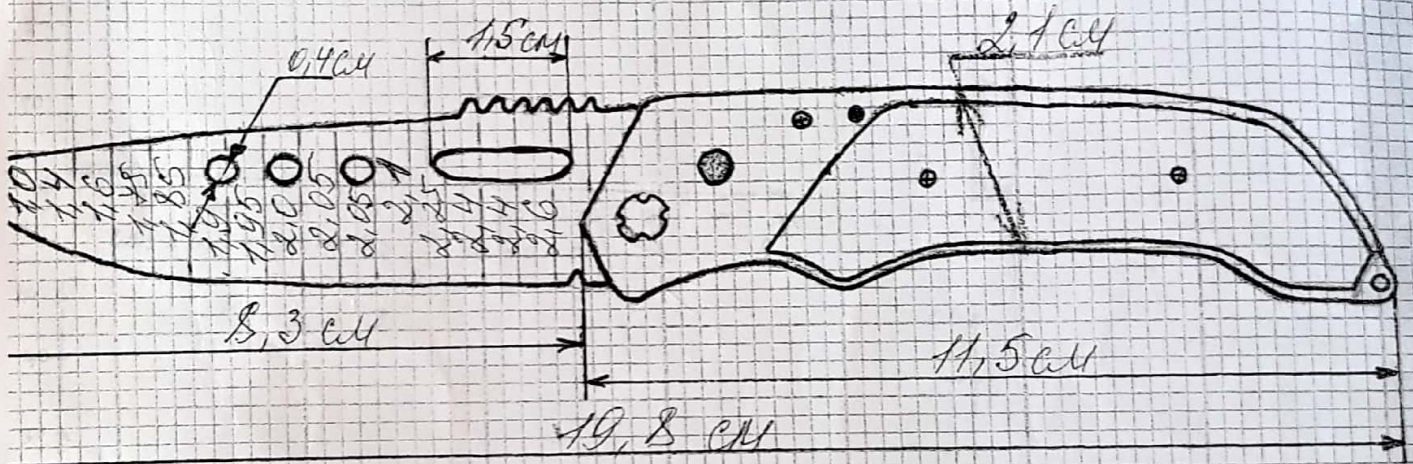

государственной судебно-
медицинской экспертизы МЭО.



медико-криминалистический эксперт
отдела судебно-медицинской экспертизы

Амурсе В.В.